

Review

Cerebral cysts imaging in children

Abdulrasool Alaei^{1*}, Ali Abaskhanian²

1. Department of Radiology, Faculty of Medicine, Mazandaran University of Medical Sciences, Sari, Iran

2. Department of Pediatrics, Faculty of Medicine, Mazandaran University of Medical Sciences, Sari, Iran

*.Corresponding Author: E-mail: ar_alaei@yahoo.com

(Received 21 January 2014; Accepted 15 March 2014)

Abstract

With advances in imaging techniques such as ultrasound, Computed Tomography (CT) scan and Magnetic Resonance Imaging (MRI), wide spectrum of the brain cysts are demonstrated in the childhood period. Due to different tissues in the brain and ectopia, a wide variety of congenital and acquired cysts, benign or malignant tumors occur in the brain. Brain cysts may be intra or extra parenchymal. Cystic – like lesions, arachnid cysts, congenital cysts and colloid cysts are most common cystic brain lesions. These cysts are divided to normal variation of brain cysts and cysts due to injury before birth, developmental, congenital, tumoral, and traumatic cysts and finally cystic like changes. Some characteristic finding on brain imaging could point out to the most relevant differential diagnosis, like location and size of the cyst, type of perifocal edema, consistency of the lesion, present and feature of calcification.

Keywords: Brain cyst, Differential diagnosis, Imaging, Children

J Clin Exc 2014; 2(2): 1-18 (Persian).

تصویربرداری از کیست‌های مغزی در کودکان

عبدالرسول علایی^{۱*}، علی عباسخانیان^۲

چکیده

با پیشرفت روش‌های تصویربرداری چون التراساند، سی‌تی‌اسکن و تصویربرداری مغناطیسی (Magnetic Resonance Imaging: MRI) طیف گسترده‌ای از کیست‌های مغزی در کودکان تعریف شده‌است. با توجه به اینکه بافت‌های مختلف و حتی به‌طور نابجا در مغز وجود دارد، کیست‌های مادرزادی یا اکتسابی و خوش‌خیم یا بدخیم در مغز رخ می‌دهد. کیست‌ها در مغز به‌صورت داخل محوری (در نسج مغزی) یا خارج محوری قرار می‌گیرند. ضایعات شبه کیستی، کیست‌های آراکتوئید، کیست‌های مادرزادی و کیست‌های کلونیدی شایع‌ترین ضایعات کیستی مغز هستند. کیست‌های مغز به تغییرات طبیعی، کیست‌های ناشی از صدمات قبل از تولد، کیست‌های تکاملی مادرزادی، کیست‌های توموری، کیست‌های تروماتیک و تغییرات شبه کیستی تقسیم‌بندی می‌شوند. با جمع‌آوری اطلاعات تصویربرداری از کیست‌های مغزی چون قوام، محل قرارگیری، وجود آهکی شدن، ادم دور ضایعه و نوع آن، اندازه ضایعه و مشخص کردن علائم و ویژگی‌های پاتوگنومونیک ضایعه و نحوه تشدید می‌توان با مرور تشخیص‌های افتراقی، محتمل‌ترین تشخیص را مطرح نمود.

واژه‌های کلیدی: کیست مغزی، تشخیص افتراقی، تصویربرداری، کودکان

مقدمه

در آن واقع شده‌است (۱۰۲). با به‌کارگیری التراساند، سی‌تی‌اسکن و MRI (Magnetic Resonance Imaging) تحولی در تشخیص کیست‌های مغزی کودکان فراهم گردید. از طرف دیگر کیست‌ها از یافته‌های شایع در تصویربرداری با MRI و سی‌تی‌اسکن است. با التراساند می‌توان اطلاعات خوبی از وضعیت مغز نوزاد خصوصاً نوزادان نارس و تشخیص ناهنجاری‌های مادرزادی بدست آورد.

کیست‌های مغزی مانند کیست‌های نقاط دیگر بدن، یک فضای واجد مایع است. این پوش نوارها ممکن است حاوی مایع مغزی نخاعی (Cerebro spinal fluid: CSF)، چربی، خون، مواد معدنی، چرک یا سایر بافت‌ها باشند. اگرچه کیست‌ها معمولاً خوش‌خیم هستند اما بعضی تومورهای بدخیم به تصویر شماره کیست بوده یا دچار تغییرات کیستی می‌شوند. علائم و نشانه‌های مرتبط با کیست در مغز بستگی به محلی دارد که کیست

۱. گروه رادیولوژی، دانشکده پزشکی، دانشگاه علوم پزشکی مازندران، ساری، ایران

۲. گروه کودکان، دانشکده پزشکی، دانشگاه علوم پزشکی مازندران، ساری، ایران

*نویسنده مسئول: ساری، بلوار پاسداران، مرکز آموزشی درمانی بوعلی سینا، بخش رادیولوژی

تاریخ دریافت: ۹۲/۱۱/۱ تاریخ ارجاع جهت اصلاحات: ۹۲/۱۱/۲۱ تاریخ پذیرش: ۹۲/۱۲/۲۴

E-mail: ar_alaei@yahoo.com

سی تی اسکن می تواند ناحیه دچار تغییر در تراکم بافتی نسج مغز را تشخیص دهد. در سی تی اسکن وجود آهکی شدن و ادم را می توان تشخیص داد. همچنین سی تی اسکن جزئیات بهتری از استخوان جمجمه نشان می دهد و یک تصویر مشخص از محتوای مواد معدنی در داخل یا اطراف این توده ها را فراهم می آورد (۳). MRI به علت بالا بودن قدرت تفکیک بافتی بهترین روش بررسی ضایعات مغزی است (۴). MRI خصوصاً سکانس FLAIR (Fluid-Attenuated Inversion Recovery) به طور دقیق تری ضایعات کیستی داخل مغزی که حاوی اجزاء پروتئینی- میکروئید و مایع مغزی نخاعی است را از هم تشخیص می دهد (۱). با به کارگیری روش دیفیوژن (Diffusion Magnetic Resonance Imaging: MRD) و پرفیوژن (Perfusion Magnetic Resonance Imaging: PMRI) می توان حساسیت تشخیص تصویربرداری کیست های مغزی را افزایش داد، خصوصاً این اقدام در افتراق ضایعات خوش خیم از بدخیم ارزشمند است (۲). MRI محل کیست و ارتباط آن با عروق خونی و ساختارهای حیاتی مغز را به خوبی نشان می دهد. MRI به علت قدرت تفکیک بافتی بالا در بررسی جدار و محتوای کیست های مغزی کار آیی بیشتری دارد و در تشخیص نوع کیست بهتر است. در تصویربرداری، کیست ها برخلاف تومورهای مغزی بدخیم، حاشیه مشخص و کپسولی دارند (۵ و ۶). به علت وجود طیف وسیعی از کیست های مغزی، تشخیص کیست ها از یکدیگر ممکن است مشکل باشد. لذا با شناخت تشخیص های افتراقی هر کیست می توان به تشخیص دقیق تر آن رسید.

در رهیافت به تشخیص های افتراقی کیست های مغزی، رهیافت موقعیت آناتومیکی کیست ها بسیار کمک کننده خواهد بود؛ چرا که اکثر کیست های داخل مغزی در محل های خاصی رخ می دهند. بعضی موقعیت ها واقعاً تشخیصی می باشند (مثلاً کیست کلویید در نمای قدامی فوقانی بطن سوم) می باشد، در حالی که

در مورد کیست های دیگر مطرح کننده بوده، اما اختصاصی برای یک تشخیص نیستند (مثلاً کیست آراکنوئید در حفره میانی مغز).

ضایعات کیستی مختلفی از مغز در تشخیص های افتراقی مطرح می گردد. این کیست ها از ضایعات شایع تر چون کیست سپتوم پلاسیدوم، تحت اپاندیمی، شبکه کورونید، آراکنوئید، کلونید تا کیست های نادرتر چون ناهنجاری ورید گالن و کیست توموری می باشد. در حال حاضر تقسیم بندی های مختلفی برای کیست های مغزی وجود دارد که اجماع این نظرات به شرح ذیل است (۷):

- ۱- تغییرات طبیعی
- ۲- کیست های ناشی از صدمات قبل از تولد (نقائص آنزیمی- ژنتیکی)
- ۳- کیست های تکاملی- مادرزادی (مالفورماتو و به دنبال نقص لوله عصبی)
- ۴- کیست های عفونی
- ۵- کیست های توموری (گلیوماتوز)
- ۶- کیست های تروماتیک
- ۷- تغییرات شبه کیستی

تغییرات طبیعی

۱- کوآرکتاسیون بطن های طرفی: تغییر طبیعی کیستی ناحیه تحت اپاندیمی بطن های طرفی در لوب های فرونتال (Frontal horn cyst) است (۶) که نباید با عارضه بعد از خونریزی و ایسکمی اشتباه شود (۸).

۲- کیست سپتوم پلوسیدوم: این کیست که بطن ۵ نیز نامیده می شود در ۸۰ درصد نوزادان طبیعی و ۱-۲ درصد بالغین رؤیت می شود، اکثراً به طور اتفاقی در تصویربرداری مقطعی مغز دیده می شود. کیست، ناشی از باقی ماندن غیر طبیعی کاووم سپتوم پلاسیدوم است. محل آن در خلف ژنوکورپوس کالوزوم است، ندرتاً کیست متسع شده و باعث هیدروسفالی انسدادی

می‌گردد(۹). در موارد علامت‌دار جراحی نورواندو- سکوپیک موثر است(۱۰) (تصویر شماره ۱).

کیست‌های ناشی از صدمات قبل از تولد:

کیست‌های کاذب تحت اپاندیمی در یک درصد نوزادان دیده می‌شود. کیست‌های فوق اکثراً دور بطنی بوده و عارضه مهم تأثیر عوامل سمی مختلف بر روی مغز در حال تکامل جنین است؛ لذا تشخیص صحیح این عوامل و علل بیماری‌زا در اوایل نوزادی کمک زیادی به پیشگیری و درمان آن‌ها می‌نماید. علل آن شامل موارد ذیل می‌باشد(۱۵):

- ۱- کیست کاذب تحت اپاندیمی
- ۲- کیست کنار بطنی موضعی
- ۳- عفونت‌های ویروسی و انگلی
- ۴- ناهنجاری کروموزومی و متابولیکی (نقص آنزیمی)

کیست‌های کاذب ماتریکس ژرمینال در نوزادان نارس رخ داده، بیشتر درالتراساند و MRI تشخیص داده می‌شوند. انواع تیبیک در ناحیه تحت اپاندیمی سر هسته دم‌دار مجاور سوراخ مونرو بروز می‌کند(۱۶). اگرچه ناهنجاری‌های کروموزومی ندرتاً کیست‌های داخل مغزی ایزوله همراه است. از علل کیست‌های کاذب تحت اپاندیمی اختلالات آنزیمی و ژنتیکی است:

۱- فقدان هولوکربوکسیلاز سنتتاز (Holo-carboxylase Synthetase Deficiency):

اختلال در پاسخ بیوتین است. اضافه کردن بیوتین به رژیم غذایی باعث برطرف شدن کیست‌های کاذب تحت اپاندیمی می‌شود. کیست‌های فوق در التراساند ترانس کرانیال و MRI تشخیص داده می‌شوند(۱۷).

۲- فقدان فوماراز (Fumarase Deficiency):

در این نقص ژنتیکی، اتساع مادرزادی بطن‌های مغزی و کیست‌های دور بطنی دیده می‌شود(۱۸).

۳- سندرم زلوگر (Zellweger Syndrome):

بیماری سندرم سربرو- هپاتو- رنال اختلالی متابولیکی است که موجب مرگ در سال اول تولد می‌شود. کیست‌های تحت اپاندیمی ژرمینولیتیک به‌طور



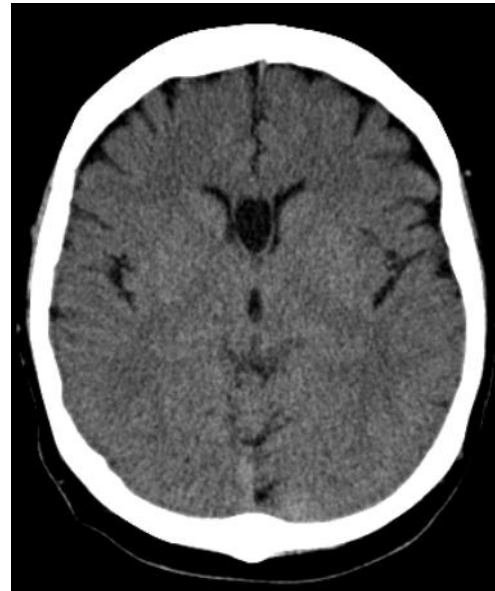

تصویر شماره ۱: کیست سپتوم پلوسیدوم، تصویر اگزینال سی‌تی‌اسکن، ناحیه هیپودنس کیست در محل سپتوم مغزی را نشان می‌دهد.

۳- کیست کاووم ورگه آ (Cavum Vergae):

این کیست، گسترش خلفی کیست سپتوم پلاسیدوم است و مستطیلی شکل بوده و از کیست‌های خط وسط مغزی است، آن را بطن ۶ نیز می‌نامند. محل کیست در خلف ستون‌های فورنیکس، قدام اسپلینوم کورپوس کالوزوم و قسمت تحتانی جسم آن و سوراخ مونرو است. تراکم و سیگنال این کیست مشابه با مایع مغزی نخاعی است(۱۱).

۴- کیست کاووم ولی اینترپوزیتی (Cavum Velum Interpositum Cyst):

از کیست‌های خط وسط مغزی است که در التراساند قبل از تولد قابل تشخیص است. کیست، شکلی مثلثی دارد که رأس آن به سمت قدام و حاوی وریدهای مغزی داخلی است. محل کیست در قسمت فوقانی بطن ۳ و سوراخ مونرو می‌باشد که در قسمت طرفی با ستون‌های فورنیکس و تالاموس محدود می‌شود. (۱۲ تا ۱۴)

شایع‌تری در بریدگی بین تالاموس و هسته دم‌دار دیده می‌شود (۱۹).

۴- سندرم اکولوسربرو رنال یا Lowe:

اختلال اتوزوم مغلوب وابسته به جنس که سیستم عصبی مرکزی، عدسی و کلیه‌ها مبتلا می‌شوند. در سی‌تی‌اسکن نواحی هیپودنس در ماده سفید مغز و در MRI سیگنال شبیه مایع مغزی نخاعی در ماده سفید عمقی و زیر قشری دیده می‌شود (۲۰).

۵- لکوانسفالوپاتی مگالانسفالی با کیست‌های

مغزی یا بیماری Vander knap: اختلال اتوزوم مغلوب که با کیست‌های زیر قشری در لوب فرونتال و تمپورال دیده می‌شود. که دانسیته و سیگنال شبیه مایع مغزی نخاعی دارد (۲۱).

۶- فقدان سولفیت اکسیداز: سولفیت اکسیداز

یک آنزیم میتوکندریایی است که توسط ژن Suox کدگذاری می‌شود. تظاهرات بالینی مشابه انسفالوپاتی ایسکمیک و هیپوکسیک است که تغییرات انسفالو-مالاسی کیستی را در تصویربرداری مغز در بر دارد (۲۲).

کیست‌های مادرزادی - تکاملی

ناهنجاری‌های کیستی مادرزادی مختلفی در سیستم عصبی مرکزی بروز می‌کند که نشان‌دهنده تأثیر عوامل آسیب‌رسان بر روی جریان طبیعی تکامل عصبی است. (۲۴ و ۲۳).

۱- کمپلکس دندی واکر: شامل طیفی از

ضایعات کیستی حفره خلفی شامل ناهنجاری دندی واکر، واریان دندی واکر، بزرگی سیسترن ماگنا و هیپوپلازی ورمیس مخچه است. در ناهنجاری دندی واکر نوع کلاسیک، ضایعه ناشی از انسداد غشائی سوراخ‌های ماژندی و لوشکا است که موجب اتساع شبه کیستی بطن چهارم شده و با هیپوپلازی مخچه، فقدان ورمیس، اتساع حفره خلفی جمجمه و بالازدگی سینوس‌های طرفی، تنتوریوم و تورکولار همراه است؛ هیدروسفالوی نیز رخ می‌دهد (۲۵-۲۷).

۲- کیست بین نیمکره‌ای ناشی از فقدان

کمیوسور: از کیست‌های خط وسط مغزی است که به دنبال آژنزی کمیوسور گزارش شده‌است و ممکن است با آژنزی دیانسفال و تالانسفال همراه باشد (۲۸).

۳- کیست بین نیمکره‌ای ناشی از

ناهنجاری‌های کالوزال: ناهنجاری‌های کورپوس کالوزوم (آژنزی، دیس‌ژنزی و هیپوپلازی) با تشکیل کیست بین نیمکره‌ای خارج پارانشیمی مغز همراه است. این کیست علامت گسترش فوقانی بطن سوم است و می‌تواند متعدد باشد. تراکم و سیگنال کیست شبیه مایع مغزی نخاعی می‌باشد (۳۰ و ۲۹).

۴- کیست‌های سلا: کیست‌های مختلفی در سلا

و غده هیپوفیز رخ می‌دهد. ماکروآدنومای هیپوفیز ندرتاً در کودکان رخ می‌دهد که نیمی از موارد پرولاکتینوما است. تغییرات کیستی ناشی از خون‌ریزی در آدنوم ایجاد می‌گردد. کیست‌های دیگر سلا، کرانیوفارنژیوما و کیست شکاف را تکه هستند. MRI با روش دیفیوژن در تشخیص افتراقی کیست‌های شکاف راتکه از سایر ضایعات کیستی سلا به کار می‌رود. کیست مجرای کرانیوفارنژیال (یا راتکه) بین بخش قدامی و بینابینی هیپوفیز رخ می‌دهد. بخش بینابینی، حد فاصل نوروهیپوفیز و آدنوهیپوفیز می‌باشد. در مواردی تغییر کیستی در بخش بینابینی قرار می‌گیرد. سندرم سلای خالی در کودکان بسیار نادر است (۳۱).

۵- کیست شبکه کورویید: این کیست‌ها به‌نظر

ناشی از چین خوردگی نوروپیتلیوم و به‌دام افتادن مایع و دبری‌های سلولی در شبکه کورویید است. از شایع‌ترین کیست‌های نوروپیتلیالی است. اکثراً بی علامت و کوچک هستند و به‌طور اتفاقی در سنین بالاتر مشخص می‌شود. کیست‌های علامت‌دار، نادر بوده و ۲ تا ۸ سانتی‌متر هستند. در ۵۰ تا ۶۰ درصد موارد دوطرفه است. در التراساند، کیست‌ها بیشتر در تریگون بطن جانبی قرار داشته، منفرد، مدور یا بیضوی اند و ممکن است کل بطن را پر نماید. در مورد کیست‌های دوطرفه، با قطر

بیشتر از ۱ سانتی‌متر و کیست‌هایی که بعد از ۲۷ هفتگی مشاهده شوند، باید ناهنجاری احتمالی کروموزومی را در نظر داشت. کیست‌ها در تریزومی ۱۸ شایع‌تر از جنین‌های طبیعی است. این کیست‌ها در تریزومی ۱۹، ۲۱، ۱۳ و سندرم ترنر نیز گزارش شده‌است؛ ندرتاً کیست‌های مجاور سوراخ مونرو موجب هیدروسفالی می‌شود (تصویر شماره ۲).



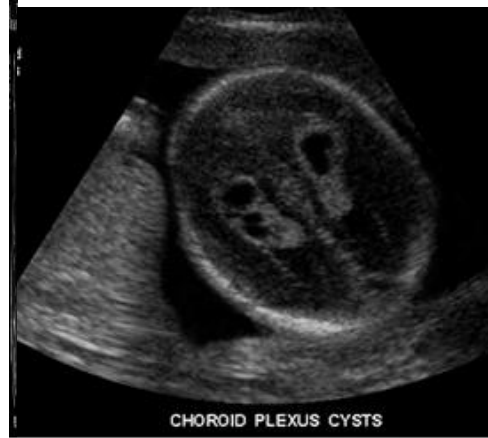

تصویر شماره ۲: کیست شبکه کورویید، نواحی اکوفری کیستی در شبکه‌های کورویید در سونوگرافی جنین.

در التراساند دوره نوزادی کیست‌های بزرگ‌تر از ۲ میلی‌متر توسط کورویید اکوژن محصور شده‌است. کیست تشدید Rim یا ندولر پیدا می‌نماید، در سی‌تی‌اسکن کیست‌ها ایزو یا هیپردنس نسبت به CSF و در MRI ایزو یا هیپرسیگنال در T1W و معمولاً هیپرسیگنال در T2W می‌باشند. تشخیص‌های افتراقی اصلی، کیست اپاندیمی و هیپرپلازی ویلوس شبکه کورویید است؛ کیست اپاندیمی تشدید نمی‌یابد (۳۲) و

(۳۳).

۶- کیست شکاف کوروییدی: تلاکورویید غلاف دولایه‌ای از پیامتر است که از شکاف کورویید عبور کرده و با اپاندیم بطنی متصل می‌گردد و در تشکیل شبکه کوروییدی نقش دارد. گاهی کیست‌های کوچکی در این شیار تشکیل می‌یابد و منشأ آن‌ها نامعلوم است که آیا پیال - کوروییدی است یا اپاندیمی. عمدتاً مدور، ۵ تا ۳۰ میلی‌متر قطر و در مجاورت سیستم آمینت و قسمت میانی فوقانی هیپوکامپ قرار می‌گیرد. در همه سکنس‌های MRI، سیگنال مایع مغزی نخاعی دارد. این کیست با تومور کیستی لوب تمپورال می‌تواند اشتباه شود (۳۴ و ۳۵).

۷- کیست آراکنوئید: شایع‌ترین ناهنجاری کیستی مادرزادی در مغز بوده و کیستی خارج محوری است، یک درصد کل توده‌های مغزی است و می‌تواند سوپرا و اینفرانتوریال باشد. اکثراً سوپراانتوریال است. و در ۵۰ تا ۶۰ درصد موارد در حفره میانی مغز و قدام لوب تمپورال رخ می‌دهد. کیست با مایع شفاف پر شده است. کیست‌ها می‌تواند مادرزادی یا اکتسابی باشد. کیست‌های آراکنوئید ارتباطی با بطن ندارند. کیست از دو لایه آراکنوئید محصور شده و با فضای ساب آراکنوئید نیز ارتباطی ندارد. کیست لپتومنژی در یک درصد شکستگی در حال رشد جمجمه کودکان رخ می‌دهد که به دنبال پارگی دورا و ضربات مایع مغزی نخاعی باعث دیاستاز و خوردگی کناره‌های استخوانی محل شکستگی می‌گردد. (۳۸-۳۶).



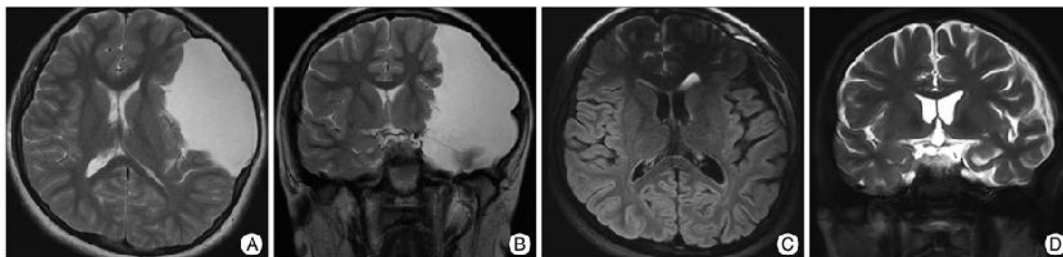

تصویر شماره ۳: کیست آراکنوئید، تصویر T2W-MRI (A,B) کیست بزرگ آراکنوئید در لوب تمپورال چپ با برآمدگی استخوان تمپورال؛ تصاویر بعد از عمل (C,D)، نشان می‌دهد که اثر فشاری از بین رفته است.

است. کیست ارتباطی با بطن‌ها و فضای زیر عنکبوتیه ندارد. در MRI و CT مشابه مایع مغزی نخاعی است. (۴۲ و ۴۱).

۱۰- کیست درموئید: شیوع کیست کمتر از ۵/۰ درصد تومورهای اولیه مغز است. تومور در خط وسط، پاراسلا و فرونتونازال حفره خلفی رخ می‌دهد. از کیست‌های اپی‌تلیالی و تومورهای رویانی مغز بوده و به نظر ناشی از بقایای مادرزادی بافت‌های رویانی است که در حفره داخل مغزی به علت تجزیه ناکامل از نورواکتودرم یعنی اکتودرم جلدی در زمان بسته شدن لوله عصبی تشکیل می‌شود. کیست شامل زائده‌های جلدی چون فولیکول‌های مو، غدد سباسه و عرق است. این کیست‌ها عمدتاً در خط وسط رخ داده و زودتر از اپیدرموئید ظاهر می‌شوند. توده حدود مشخص و مدوری داشته و کپسول بافت نرمی نیز دارد. تومور عمدتاً حاوی مایع و چربی است. در مواردی با فیستول به پوست سر مرتبط است. در صورت پارگی کیست، قطرات چربی در مایع مغزی نخاعی قابل رؤیت است. یافته‌های تصویربرداری توده کپسولر حاوی جدار آهکی و گاهی دندان است. کیست در T1WMRI سیگنال بالا دارد و تشدید نمی‌شود. توده در T2W سیگنال هتروژن دارد. تشخیص افتراقی شامل اپیدرموئید، کرانیوفارنژیوما، تراتوما و لییوما است. کیست اپیدرموئید شبیه CSF (نه چربی)، بدون اجزاء جلدی و معمولاً خارج از خط وسط می‌باشد. محل کرانیوفارنژیوما برعکس درموئید در سیستم سوپراسلا بوده و آهکی شدن ندولر در توده رخ می‌دهد. تراتوما مشابه درموئید ولی در غده پنیه‌آل دیده می‌شود. لییوما، تراکم چربی و آرتفکت شیمیایی دارد که در کیست درموئید رخ نمی‌دهد. کیست ندرتاً به کارسینوم سلول اسکوامو تبدیل می‌شود (۴۵-۴۳) (تصویر شماره ۴).

بهترین کلید تشخیص، کیست خارج محوری با حدود مشخص است که موجب جابجایی مغز می‌شود. کیست سپتاسیون ندارد و تشدید نمی‌یابد. کیست به‌طور مشخصی دانسیته و سیگنال CSF در CT و MRI دارد. تشخیص کیست اپیدرموئید از آن ممکن است مشکل باشد. سیگنال کیست آراکنوئید به‌طور مشخص در تصاویر FLAIR سرکوب می‌شود. کیست آراکنوئید موجب جابجایی عروق و اعصاب می‌شود، درحالی‌که کیست اپیدرموئید آن‌ها را در برمی‌گیرد. (تصویر شماره ۳)

۸- کیست نوروآنتریک: کیست مادرزادی در سیستم عصبی مرکزی است. شیوع در ستون فقرات ۳ برابر مغز است. این کیست‌ها بخشی از سندرم شکاف نوتوکورد هستند. به‌نظر اکثر محققان کیست‌ها از باقی ماندن اتصال اندودرمی- اکتودرمی ایجاد می‌شود. کیست‌ها معمولاً یک سانتیمتر قطر دارند. کیست‌ها خارج محوری و در سیستم پره پونتین، زاویه پلی-مخچه‌ای قرار می‌گیرند. در MRI، این کیست‌ها با توجه به غلظت پروتئین موجود در آن، سیگنال متفاوتی دارند. به‌ندرت آهکی شدن در سی‌تی‌اسکن دیده می‌شود بهترین کلید تشخیصی، کیست مدور و لوبوله‌ای است که تشدید نمی‌یابد. کیست در تصاویر FLAIR سیگنال بالا دارد. تشدید حلقه‌ای (Rim) خیلی نادر است. (۳۹ و ۴۰). تشخیص افتراقی شامل کیست اپیدرموئید، آراکنوئید و اندودرمال (راتکه و کلویید) است. افتراق کیست اپیدرموئید سفید که در TIW سیگنال بالا دارد و در خط وسط باشد از کیست نوروآنتریک مشکل می‌باشد. کیست‌های دیگر براساس محتوا و موقعیت افتراق داده می‌شوند.

۹- کیست نوروپیتلیال: این کیست‌ها از سلول‌های اپی‌تلیالی با منشأ گلیال مفروش گردیده است. کیست در هر قسمتی از سیستم عصبی مرکزی می‌تواند رخ دهد ولی در ۵۰ درصد موارد در شبکه کورئید، اغلب در آتریوم بطن‌های طرفی یا شیار کوروییدی

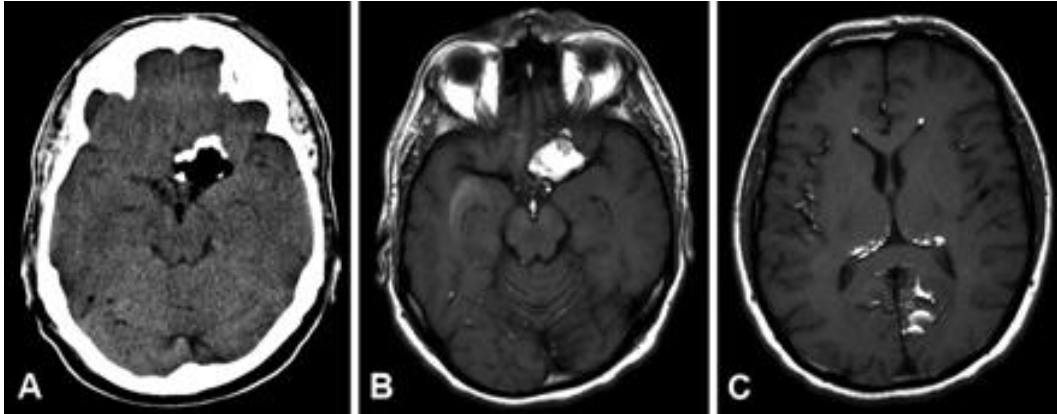

تصویر شماره ۴: کیست درموئید، تصویر توده هیپودنس (چربی) در CT بدون تزریق ماده حاجب با آهکی شدن جداری در ناحیه پاراسلا (A). تصویر T1WMR بدون ماده حاجب ضایعات با سیگنال بالا (چربی) در ناحیه پاراسلا (B)، قطرات سیگنال بالای چربی در سیسترن بین پدیکولی مغز (پارگی کیست) (C).

۱۱- کیست اپیدرموئید: از کیست‌های

انگلوزیونی مادرزادی که در طی بسته شدن لوله عصبی در ۳-۵ هفتگی جنینی منشأ می‌گیرد. ۰/۲ تا ۱/۸ درصد تومورهای اولیه داخل مغزی را تشکیل می‌دهد. شایع‌ترین محل بروز در سیسترن CPA (Cerebro Pontine Angle) (۴۰ تا ۵۰ درصد) است. ده درصد موارد اکسترادورال در جمجمه و ستون فقرات رخ می‌دهد و موقعیت خارج از خط وسط دارد. ندرتاً پاره شده و موجب مننژیت گرانولوماتوز می‌شود. کیست‌های اپیدرموئید اکتسابی ممکن است به ندرت بعد از ضربه مغزی رخ دهد. توده در حین جراحی حدود لوبولر و نامنظم با سطح براق مرواریدی دارد و با رشد قارچ گونه

موجب در بر گرفتن عروق و اعصاب می‌گردد. طفیفی از اختلالات اکتودرمی مغزی وجود دارد. کیست اپیدرموئید که واجد یک بافت (سلول‌های اسکوامو)، درموئید (حاوی فولیکول‌های مو و کیست‌های سباسبه) و تراتوم که جزء نئوپلازیک آن‌ها حاوی چربی، مایع و اجزاء توپر است. کیست اپیدرموئید رشد آرامی دارد. کیست اغلب در ناحیه زاویه پلی مخچه‌ای، سیسترن سوپراسلار، پره پونتین و پینه‌آل رخ می‌دهد. در سی‌تی‌اسکن تراکم چربی دارد و تشدید نمی‌یابد و آهکی شدن شایع نیست و در MRI با توجه به وجود چربی (سیگنال بالا در T1W) و کراتین (سیگنال پایین در T2W) در توده ممکن است تغییرات



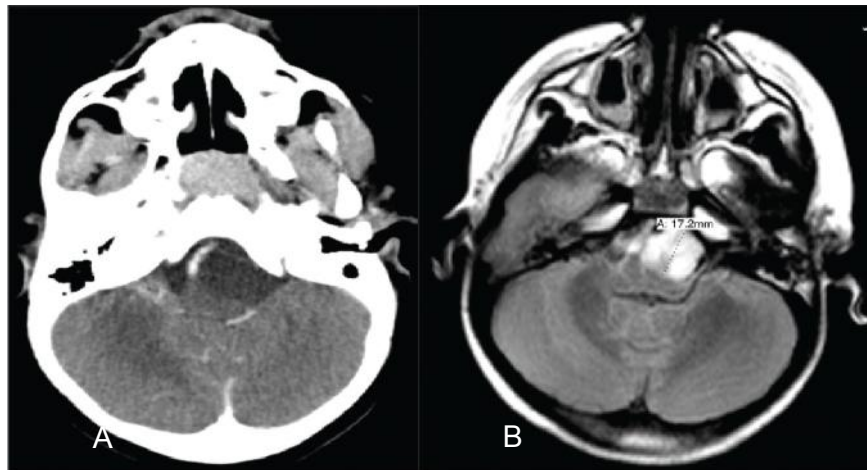

تصویر شماره ۵: کیست اپیدرموئید، CT اگزینال (A) و FLAIR MRI (B) از کودکی ۷ ساله که تجمع مایع هموژن بدون تشدید حلقوی را در زاویه پلی مخچه‌ای و سیسترن پره پونتین چپ با اثر فشاری بر روی پونز و مدولا نشان می‌دهد. (۴۲)

مونرو، ممکن است مرگ ناگهانی رخ دهد. به ندرت کیست کلویید داخل بطنی با ایجاد هیدروسفالی می تواند باعث افزایش فشار داخل مغزی شود. تظاهرات تصویربرداری در سی تی اسکن بدون ماده حاجب، تشخیصی می باشد که کیست مدور هیپردنس در ناحیه مونرو دیده می شود. عمدتاً کیست در T₁W MRI نمای سیگنال پایین و در T₂W سیگنال بالا دارد (۵۵-۵۲) (تصویر شماره ۶).



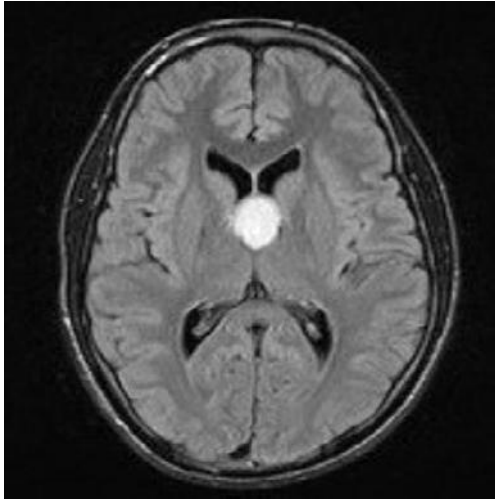

تصویر شماره ۶: کیست کلویید، تصویر T₁W MRI، کیست بزرگ با سیگنال بالا در کف بطن سوم مغز، البته بدون هیدروسفالی.

۱۴- کیست شکاف راتکه: بقایای رویانی بن بست راتکه از بافت نورواکتودرمی است که از حفره دهانی به ناحیه سلا صعود می نماید و لوب قدامی هیپوفیز و بخش بینابینی را تشکیل می دهد. کیست ۴۰ درصد موارد داخل سلا و ۶۰ درصد موارد گسترش سوپراسلا دارد. وجود کیست سوپراسلا به تنهایی نادر است. کیست حدود کاملاً صاف و از چند میلی متر تا ۲ سانتیمتر قطر دارد. محتویات آن از مایع CSF تا موکوئید متغیر است. علائم ناشی از اثر فشاری بر روی کیاسما اپتیک، هیپوتالاموس و غده هیپوفیز است. به علت اثر فشاری بر روی هیپوفیز، علائم کم کاری هیپوفیز ممکن است بروز کند. چون کیست راتکه پیش آگهی بهتری از کرانیوفارنژیوما دارد افتراق آن از

سیگنال پیدا نماید. در موارد مشکل جهت افتراق از کیست آراکتوئید، آستروسایتما و کاورنوما (خصوصاً در ساقه مغز) روش MRI Diffusion کمک کننده است. کیست اپیدرموئید در تصاویر FLAIR کاملاً سرکوب نمی شود و در MRD سیگنال بالا دارد. ندرتاً برعکس کیست های اپیدرموئید کلاسیک در نوع سفید و یا دنس نمای معکوس دارد. مواردی از تبدیل بدخیمی گزارش شده است (تصویر شماره ۵) (۴۸-۴۶). مهم ترین تشخیص افتراقی، کیست آراکتوئید است که در MRD سیگنال پایین دارد. کیست درموئید تشخیص افتراقی دیگری است که موقعیت خط وسط داشته و تراکم چربی (نه CSF) دارد.

۱۲- کیست اپاندیمی: کیست بسیار نادری است که دیواره آن با پوشش اپاندیمی مفروش شده است. کیست می تواند داخل بطنی یا کنار بطنی مثلاً در تالاموس و شیار بین دو نیمکره باشد. محل آن معمولاً در شاخ های فرونتال و طرفی بوده و بدون علامت است. در مواردی باعث انسداد سوراخ مونرو شده و هیدروسفالی رخ می دهد (۵۱-۴۹).

۱۳- کیست کلویید: محتوای کیست، موسینی است. ۰/۵ تا ۱ درصد تومورهای اولیه مغزی و ۱۵ تا ۲۰ درصد توده های داخل بطنی را تشکیل می دهد. ممکن است در مواردی در بطن های طرفی، پارانشیم مخچه یا سایر قسمت های مغز دیده می شود. کیست کلویید مانند کیست های نوروانتریوک و شکاف راتکه از اندودرم رویانی (نه نورواکتودرم) منشأ می گیرد. اندازه آن از ۳-۴ سانتیمتر گزارش شده است. کیست کپسول فیبری دارد. کیست از دیواره قدامی فوقانی بطن سوم و بالای سوراخ مونرو منشأ می گیرد. در مواردی ممکن است فامیلیال باشد. اکثر کیست ها پایه دار و متحرک هستند که موجب انسداد گذرای سوراخ مونرو و علائم ناشی از هیدروسفالی با سردردهای تناوبی و وضعیتی می گردد. در این موارد در صورت عدم درمان و بروز هیدروسفالی حاد برق آسا به علت انسداد دوطرفه سوراخ

است برای تشخیص نیاز باشد.

۱۶- کیست صفحه کوآدریژمینال: کیست‌های

تکتال می‌تواند تکاملی با پوشش آراکنوئید یا گلیو-اپاندیمی باشد. کیست می‌تواند باعث هیدروسفالی ثانویه شود (۶۰). کیست ممکن است همراه با استروسایتوما تالاموس رخ دهد (۶۱).

۱۷- کیست پورنسفالی: کیست‌های پورنسفالی

حفراتی مادرزادی یا اکتسابی در پارانشیم مغز که معمولاً با سیستم بطنی مرتبط هستند. کیست‌های قشری (Cortical) و تحت قشری (Sub Cortical)، یک طرفه یا دوطرفه است. موقعیت آن اغلب به محل شرب شرایین مغزی مرتبط است. نوع مادرزادی ناشی از روند انسفالوکلستیک جنینی یا پره‌ناتال ناشی از صدمه عروقی یا آسیب عفونی داخل رحمی است. نوع اکتسابی ناشی از ضربه، جراحی، ایسکمی یا عفونت‌های مغزی رخ می‌دهد. کیست مملو از CSF با جدار ماده سفید گلیوتیک یا اسپونژیوتیک است. سیگنال کیست مشابه CSF در MRI است. تشخیص‌های افتراقی شامل کیست آراکنوئید، شیزنسفالی، کیست اپاندیمی، انسفالومالاسی و هیدرانسفالی است. کیست آراکنوئید، اکسترااکریال است. شیزنسفالی یک حفره پر از CSF که با ماده خاکستری هتروتوپیک محصور شده است. کیست‌های اپاندیمی به‌طور مشخص داخل بطنی و با مغز طبیعی محصور شده است (۶۲).

کیست‌های عفونی

طیف وسیعی از عوامل عفونی چون باکتری‌ها، ویروس‌ها، قارچ‌ها و انگل‌ها می‌توانند مغز را مورد حمله قرار دهند.

۱- کیست هیداتید: این بیماری انگلی در کشور

ما اندمیک است. تنها در ۵-۲ درصد موارد در مغز رخ می‌دهد. کیست هیداتید مغزی ناشی از مرحله لاروی اکینو کوکوس گرانولوزوس است. ویژگی مشخص کیست در مغز، تک حفره‌ای بودن، بزرگی، رشد آرام و

کرانیوفارنژیوما در موارد مشکل از هم مهم است. در کل وجه تشخیصی این دو ضایعه در این است که کرانیوفارنژیوما دیواره‌های ضخیم و سلول‌های قاعده‌ای یا اسکوامو دارد (۵۶). بهترین کلید تشخیص تصویربرداری، کیست غیرآهکی بدون تشدید در اینترا و سوپراسلا است. در TIW MRI در ۵۰ درصد موارد سیگنال بالا و ۵۰ درصد دیگر سیگنال پایین دارد. در T2W در ۷۰ درصد موارد سیگنال بالا و ۳۰ درصد سیگنال پایین دارد. وجود ندول کوچک داخل کیستی که تشدید نیافته، تشخیصی است. ندول در T1W سیگنال بالا و در T2W سیگنال پایین دارد. تشخیص‌های افتراقی، کرانیوفارنژیوما، آدنوم کیستی هیپوفیز و کیست‌های غیرنئوپلازیک دیگر است. کرانیوفارنژیوما برخلاف کیست فوق، آهکی شده و در ۹۰ درصد موارد تشدید ندولر، گلوبولر یا جداری دارد. وجود ندول تشدید یافته در کیست، علامت کرانیوفارنژیوما است.

۱۵- کیست پینه‌آل: کیست غیر نئوپلازیک

کوچک در غده پینه‌آل است. کیست‌های فوق در ۱۰ درصد تصویربرداری‌های مغز و ۲۵ درصد اتوپسی‌ها رؤیت می‌شود. کیست می‌تواند تکاملی ناشی از بقایای دیورتیکول غده پینه‌آل با پوشش اپاندیمی یا دژنراتیو ناشی از بروز کیست با پوشش گلیال در ناحیه گلیوز باشد. در سی‌تی‌اسکن با مایع مغزی نخاعی ایزودنس است. در T1W-MRI سیگنال بیشتری از مایع مغزی نخاعی و در T2W سیگنال بالا با حدود صاف و قوام هموزن دارد. ندرتاً اثر فشاری بر روی تکتوم، قنات سیلویوس یا ورید گالن باعث هیدروسفالی می‌گردد. کیست‌های بزرگ‌تر از ۱/۵ سانتیمتر موجب هیدروسفالی می‌گردد. تشدید حلقه‌ای (Rim) و ندولر نیز شایع است (۵۷-۵۹). پینوسایتوما، کیست‌های سیستم کرانیوفارنژیوما و اپیدرموئید از تشخیص‌های افتراقی است. پینوسایتوما غیرقابل تشخیص در تصویربرداری است هرچند محتمل‌تر است جزء توپر داشته‌باشد. بیوپسی استروتاکسی تحت هدایت CT یا MR ممکن

آمیبیازیس، شیستوزومیازیس، پاراگونیمیازیس و اسپارگانوزیس است.



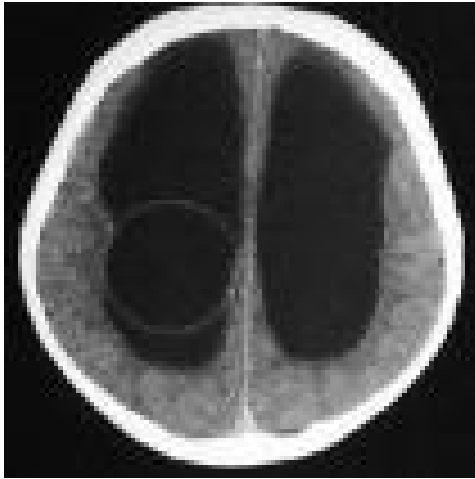

تصویر شماره ۷: کیست هیداتید، سی تی اسکن اگزیتال از کودک ۲ ساله که یک ضایعه کیستی بزرگ با حدود مشخص در بطن راست که دانسیته محتویات آن مشابه مایع مغزی نخاعی است را نشان می‌دهد (۵۸).

۳- توپر کلومای کیستی: بیماری سل نیز در کشور ما اندمیک است و در بیماران با نقص ایمنی نیز دیده می‌شود. توپر کلوما می‌تواند داخل محوری به‌طور مرکزی یا محیطی یا خارج محوری بوده و ممکن است منفرد یا متعدد، با اندازه‌های مختلف باشد. توپر کلوما می‌تواند توپر و یا کیستی باشد؛ که در نوع کیستی نکروز پنیری دیده می‌شود. در سی تی اسکن هیپودنس و در MRI، سیگنال پایین در T1W و سیگنال بالا در T2W دارد. ضایعه بعد از تزریق ماده حاجب تشدید حلقه مانند نشان می‌دهد (۶۷).

۴- کمپلکس تورچ: عفونت‌های مادرزادی مغزی توکسوپلاسموز، عفونت‌های دیگر (کوکساکسی ویروس، آبله مرغان، پاروویروس B19، کلامیدیا، HIV، سیفلیس)، روبلا، CMV و HSV ناشی از انتقال مادری است. این عفونت‌ها از راه جفت به جنین انتقال می‌یابد. تقریباً ۵۰ درصد مبتلایان درگیری سیستم عصبی را دارند. تغییرات میکروکیستی در پارانشیم مغز و دور بطن‌ها بروز می‌کند (۶۸).

منفرد بودن آن است. محل شایع دیگر، فضای ساب آراکنوئید است. کیست به قطر ۱۰-۴ سانتیمتر نیز گزارش شده است. ندرتاً کیست‌ها ممکن است واجد کیست‌های دختر باشد. پروتواسکولکس‌ها درون کیست‌ها، رسوب گرانولر ایجاد کرده که به آن‌ها شن هیداتیدی گفته می‌شود. کیست هیداتید حاوی مایع مشابه CSF است و لوب پاریتال را بیشتر درگیر می‌کند (۶۳). کیست گاهی در بطن‌ها رخ می‌دهد (تصویر شماره ۷). ادم اطراف کیست معمولاً دیده نمی‌شود. دو جزء بارز در تصویربرداری شامل کیست و پری کیست است. پری کیست، کپسول محیطی اطراف کیست است و MRI در تشخیص پری کیست حساس تر است. CT در تشخیص آهکی شدن کیست حساس تر می‌باشد. کیست‌های متعدد و چند حفره‌ای نادر است (۶۴).

۲- سیستی سرکوز: این بیماری انگلی از سراسر دنیا گزارش شده است. نوروسیستی سرکوز در ۹۰-۶۰ درصد موارد رخ می‌دهد. بیشتر مواقع در سیستم‌های قاعده‌ای و شیارهای مغزی دیده می‌شود. تشنج تظاهر شایع نوروسیستی سرکوز است. با توجه به مراحل تکامل کیست، یافته‌های تصویربرداری متفاوت است. در مرحله وزیکولر، کیست با جدار نازک و صاف که حاوی CSF در CT و MRI است، دیده می‌شود. ادم و تشدید نادر می‌باشد. ندول جداری اغلب دیده می‌شود که علامت اسکولکس لارو زنده (Cyst with dot appearance) است. در مرحله کلوییدی- وزیکولر (دژنراسیون کیست) و بروز پاسخ التهابی میزبان، ادم اطراف کیست و تشدید دیواره کیست رخ می‌دهد. در این مرحله مایع کیست در MRI سیگنال بالا دارد. در مرحله ترمیم یا ندولر گرانولر در سی تی اسکن، آهکی شدن کاراکتریستیک در نسج مغز دیده می‌شود که به قطر ۲-۱ میلی‌متر و خارج از مرکز بوده که علامت اسکولکس در کیست انگل (۱۲-۷ میلی‌متر) است که آهکی شده است. آهکی شدن در لارو مرده رخ می‌دهد (۶۵و۶۶). تشخیص‌های افتراقی شامل

کیست‌های توموری

تومورهای اکسترا اگزریال چون مننژیوما، شوآنوما، کرانیوفارنژیوما هیپوفیزی ممکن است با کیست‌های بزرگ همراه باشند. اکثر تومورهای اولیه و ثانویه مغزی، با توجه به ساختار بافتی، سیر بالینی و انجام رادیوتراپی و دچار تغییرات نسجی می‌شوند (۶۹). شایعترین علل کیست‌های توموری شامل موارد زیر است:

۱- **گلیوما:** این تومور شایعترین تومور مغزی است. تومورهای کیستی بیشتر در گلیوما رخ می‌دهد. پیلوسیتیک آستروسایتوما، گزانتواسیتوسایتوما پلئومورفیک و - Desmoplastic Infantile Ganglio gliomas از تومورهای فوق است. ۴۷ درصد کیست‌های توموری با ندول‌های دیواره‌ای همراه است. کپسول واقعی در جدار تومور وجود ندارد و دیواره ناشی از نسج فشرده شده یا بافت گلیوزی غیرنئوپلازی است (۷۰).

۲- **کرانیوفارنژیوما:** تومور از متابلازی بقایای اپیتلیال اسکوامو در ناحیه سوپراسلا منشأ می‌گیرد. سه ویژگی برجسته آن، آهکی شدن، تشکیل کیست و تشدید با ماده حاجب (توپر، ندولر) است و سیگنال هتروژن در MRI می‌باشد. ندرتاً پارگی و منتزیت شیمیایی رخ می‌دهد (۷۱).

۳- **متاستازهای کیستی:** متاستاز به نسج مغز از راه خونی است. شایعترین محل‌های ابتلا محل تلاقی قشر (Cortex) و زیر قشر (Subcortical) مغز است و با ادم و اوزونیک شدید همراه است. متاستازهای ناشی از آدنوکارسینوماها بیشتر دچار تغییر کیستی می‌شوند. متاستازهای بزرگ‌تر مستعد تخریب مرکزی بوده و نمای کیستی یافته و به این دلیل ممکن است تشدید حلقه‌ای پیدا نمایند.

۴- **سایر تومورهای اولیه کیستی:** تومورهای اولیه دیگری چون تراتوما، پینه‌آلوما و پاپیلوم شبکه کورویید و Dysembryoblastic Neuroepithelial Tumor ممکن است دچار تغییر کیستی شوند (۷۲).

کیست‌های تروماتیک

علل مختلفی باعث ایجاد کیست‌های تروماتیک می‌شود: در سندرم Shaken Baby که ترومای شدید Abusive (کودک‌آزاری) به سر کودک وارد می‌شود، به دلیل پارگی وریدهای مغزی تغییرات کیستی رخ می‌دهد (۷۳). بعضی کیست‌های مغزی یا تروژنیک بوده به دنبال اقدامات تشخیصی و درمانی بر روی ضایعات فضاگیر مغزی رخ می‌دهد (۷۴). کیست‌های مغزی Tumefactive می‌تواند به دنبال رادیاسیون تومورهای سر و گردن، بسته به محل تابش و جراحی گامانایف (Gamma Knife Radiation) تشکیل شود.

ضایعات شبه کیستی مغزی

طیف وسیعی از ضایعات مغزی مادرزادی و اکتسابی وجود دارد که به علت تجمع مایع در آنها نمای کیستی پیدا می‌نمایند. شناخت دقیق این ضایعات می‌تواند ما را در تشخیص قطعی ضایعه و در نتیجه اتخاذ درمان مناسب یاری نماید.

۱- **نوع مادرزادی:** موارد مختلفی از ناهنجاری‌های تکاملی در سیستم عصبی مرکزی مشاهده می‌شود که علامت نقص در جریان طبیعی مراحل تکامل و رشد مغز رویان است.

الف) نقص در مرحله Induction، موجب ضایعات شبه کیستی چون انسفالوسل و یا ناهنجاری کیاری می‌شود.

ب) نقص در مرحله Ventral، موجب ضایعاتی چون هولوپروزنسفالی، کیست دیانسفال، کیست ناشی از آژنزی سپتوم پلاسیدوم، ناهنجاری دندی واکر می‌گردد.

ج) نقص در مرحله پرولیفراسیون، دیفرانسیاسیون و هیستوژنز است که موجب ضایعاتی چون هیدراننسفالی، پورنسفالی، کولپوسفالی، ناهنجاری‌های وریدی مادرزادی، تومورهای مادرزادی مغزی، هیدروسفالی

ناشی از تنگی قنات سیلویوس، انسفالوپاتی مولتی کیستی می‌گردد.

(د) نقص در مرحله مهاجرت موجب شیزنسفالی و ناهنجاری کورپوس کالوزوم می‌گردد.

(و) نقص در مرحله میلینی شدن موجب طیف گسترده‌ای از ناهنجاری‌های مغزی می‌شود.

۲- نوع اکتسابی: بعضی از ضایعات مغزی در سیر پیشرفت یا پسرفت خود دچار تغییراتی در ساختار بافتی‌شان یا پارانشیم مغزی مجاور می‌شوند. از جمله آبه‌ها، همتوم‌ها که تغییرات شبه کیستی را در ضایعه یا در بافت‌های مغزی مجاور به همراه دارند (۷۵).

نتیجه‌گیری

بیماری‌های متعددی موجب کیست‌ها در داخل مغزی می‌گردند. ترکیب آلگوریتم تشخیصی (تصویر شماره ۸) کیست‌ها با سایر یافته‌های اختصاصی تصویربرداری چون موقعیت تشریحی (جدول شماره ۱)، وجود یا فقدان آهکی شدن، تشدید، شدت سیگنال MR در سکناس‌های مختلف به تشخیص کیست‌ها کمک می‌نماید. طیف وسیعی از ضایعات کیستی داخل

جدول شماره ۱: طبقه‌بندی کیست‌های داخل مغزی براساس شایع‌ترین محل بروز	
نام کیست	موقعیت تشریحی
آراکتوئید	حفره میانی مغز
شبکه کوروئید	آتریوم بطن‌های طرفی
کرانیوفارنژیوم	سوپراسلا
درموئید	سلا، پاراسلا، فرونتونازال، اکسی‌پیتال
اپیدرموئید	سیسترن CPA
اپاندیمی	بطن طرفی
هیداتید	لوب پاریتال
نوروانتریک	پره پوتین
نوروسیستی سرکوز	فضای ساب آراکتوئید قاعده‌ای
نوروگلیال	لوب فرونتال
پورنسفالی	نیمکره‌های مغزی
شکاف راتکه	سلا و سوپراسلا

محوری و خارج محوری، خوش‌خیم یا بدخیم و مادرزادی یا اکتسابی می‌تواند در مغز کودکان بروز نماید. شناخت و مطالعه دقیق تصویربرداری کیست‌ها ما را در رسیدن به محتمل‌ترین تشخیص ضایعه کمک نموده و در مواردی جهت تشخیص قطعی ممکن است بیوپسی استروتاکسی مغز نیز انجام شود.

ضایعه با نمای کیست داخل مغزی



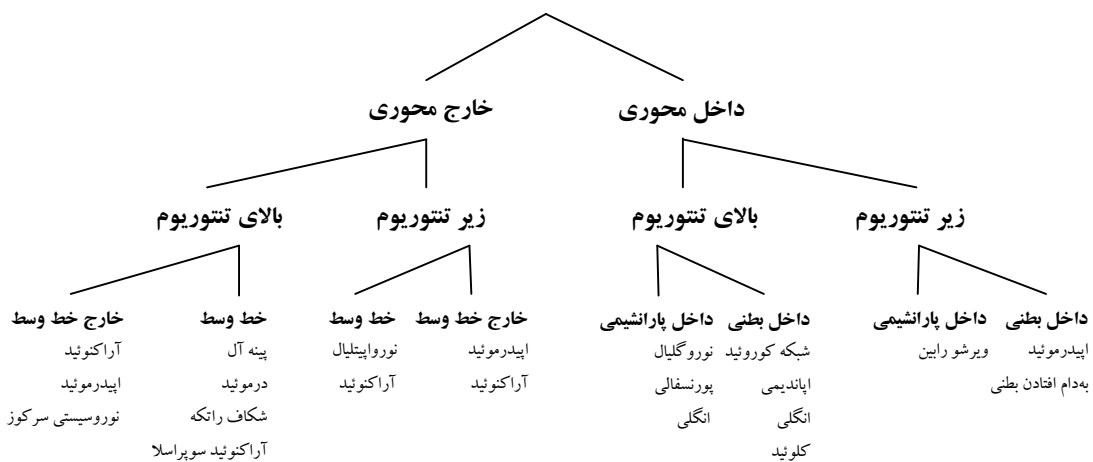

تصویر شماره ۸: آلگوریتم تشخیصی کیست داخل مغزی براساس محل‌های شایع بروز

References

1. Aprile I, Iaiza F, Lavaroni A, Budai R, Dolso P, Scott CA, et al. analysis of cystic intracranial lesions performed with flair MR imaging. *AJNR*. 1999; 20(1): 1259-67.
2. Bukte Y, Paksoy Y, Genc E, Uca AU. Role of diffusion - weighted MR in differential diagnosis of intracranial cystic Lesions. *Clin Radiol*. 2005; 60(3): 375-83.
3. Brant-Zawadzki M, Badami JP, Mills CM, Norman D, Newton TH. Primary intracranial tumor imaging: a comparison of magnetic resonance and CT. *Radiology*. 1984;150(2): 435 -40.
4. Crooks LE, Hoenninger J, Arakawa M, Watts J, McCarten B, Sheldon P, et al. High-resolution magnetic resonance imaging. Technical concepts and their implementation. *Radiology*. 1984;150(1):163-71.
5. Savas Erdeve S, Ocal G, Berberoglu M, Siklar Z, Hacıhamdioglu B, Evliyaoglu O, et al. The endocrine spectrum of intracranial cysts in childhood and review of the literature. *J Pediatr Endocrinol Metab*. 2011; 24(11-12):867-75.
6. Unger S, Salem S, Wylie L, Shah V. Newborn frontal horn cysts: cause for concern? *J Perinatol*. 2011; 31(2):98-103.
7. Catala M, Poirier J. Intracranial and intraspinal epithelial cysts: a simplified classification. *Rev Neurol*. 2000;156(5):447-9.
8. Rosenfeld DL, Schonfeld SM, Underberg-Davis S. Coarctation of the lateral ventricles: an alternative explanation for subependymal Pseudocysts. *Pediatr Radiol*. 1997; 27(12): 895-7.
9. Miki T, Wada J, Nakajima N, Inaji T, Akimoto J, Haraoka J, et al. Operative indications and neuroendoscopic management of symptomatic cysts of the septum Pellucidum. *Child nerv syst*. 2005; 21(5):372-81.
10. Borha A, Ponte KF, Emery E. Cavum septum pellucidum cyst in children: a case-based update. *Childs Nerv Syst*. 2012; 28(6):813-9.
11. Gazioğlu N, Kafadar AM, Abuzayed B. Endoscopic treatment of cavum vergae cyst: case report and review. *Turk J Pediatr*. 2011; 53(5):590-4.
12. Eisenberg VH, Zalel Y, Hoffmann C, Feldman Z, Achiron R. Prenatal diagnosis of cavum interpositum cysts: significance and outcome. *Prenat Diagn*. 2003; 23(10): 779-83.
13. Tong CK, Singhal A, Cochrane DD. Endoscopic fenestration of cavum velum interpositum cysts: a case study of two symptomatic patients. *Childs Nerv Syst*. 2012; 28(8):1261-4.
14. Giussani C, Fiori L, Trezza A, Riva M, Sganzerla EP. Cavum veli interpositi: just an anatomical variant or a potentially symptomatic CSF compartmentalization. *Pediatr Neurosurg*. 2011; 47(5):364-8.
15. Catala M, Poirier J. Intracranial and intraspinal epithelial cysts: a simplified classification. *Rev Neurol (Paris)*. 2000; 156(5):447-9.(French)
16. Lu JH, Emons D, Kowalewski S. Connatal periventricular pseudocysts in the neonate. *Pediatr Radiol*. 1992; 22(1):55-8.
17. Squires I, Betz B, Umfleet J, Kelley R. Resolution of subependymal cysts in neonatal holocarboxylase synthetase deficiency. *Dev med child neurol*. 1997; 39(4): 257-9.
18. Loeffen J, Smeets R, Voit T, Hoffmann G, Smeitink J. Fumarase deficiency presenting with periventricular cysts. *J Inherit Metab Dis*. 2005; 28(5):799-800.
19. Unay B, Kendirli T, Ataç K, Gül D, Akin R, Gökçay E. Caudothalamic groove cysts in zellweger. *Clin Dysmorphol* 2005; 14(3): 165-7.
20. Carvalho-Neto Ad, Ono SE, Cardoso Gde M, Santos ML, Celidonio I. Oculocerebrorenal syndrome of Lowe: magnetic resonance imaging findings in the first six years of life. *Arq Neuropsiquiatr*. 2009; 67(2A):305-7.
21. van der Knaap MS, Boor I, Estévez R. Megalencephalic leukoencephalopathy with subcortical cysts: chronic white matter oedema due to a defect in brain ion and water homeostasis. *Lancet Neurol*. 2012; 11(11): 973-85.
22. Sass JO, Gunduz A, Araujo Rodrigues Funayama C, Korkmaz B, Dantas Pinto KG, Tuysuz B, et al. Functional deficiencies of sulfite oxidase: Differential diagnoses in neonates presenting with intractable seizures and cystic encephalomalacia. *Brain Dev*. 2010; 32(7):544-9.
23. Pappalardo EM, Militello M, Rapisarda G, Imbruglia L, Recupero S, Ermito S, et al. Fetal intracranial cysts: prenatal diagnosis and outcome. *J Prenat Med*. 2009; 3(2):28-30.
24. Pierro - Kahn A, Songio P. Malformative intracranial cysts: diagnosis and outcome. *Child Nerv. Syst*. 2003; 19(7-8): 477-83.
25. Tan EC, Takagi T, Karasawa K. Posterior fossa cystic lesions--magnetic resonance imaging manifestations. *Brain Dev*. 1995; 17(6): 418-24.
26. Spennato P, Mirone G, Nastro A, Buonocore MC, Ruggiero C, Trischitta V, et al.

- Hydrocephalus in Dandy-Walker malformation. *Childs Nerv Syst.* 2011; 27(10): 1665-81.
27. Alexiou GA, Sfakianos G, Prodromou N. Dandy-Walker malformation: analysis of 19 cases. *J Child Neurol.* 2010; 25(2):188-91.
28. Ly-Ba A, Ndoye N, Ba MC, Kabre A, Ndoye-Diop A, Ba-Diop S, et al. Commissural agenesis associated with interhemispheric cyst. *Dakar Med.* 2003; 48(1):12-5. (French)
29. Pavone P, Barone R, Baieli S, Parano E, Incorpora G, Ruggieri M. Callosal anomalei with interhemispheric cyst: expanding the phenotype. *Acta paediatr.* 2005; 94(8): 1066-72.
30. Masurel-Paulet A, Callier P, Thauvin-Robinet C, Chouchane M, Mejean N, Marle N, et al. Multiple cysts of the corpus callosum and psychomotor delay in a patient with a 3.1 Mb 15q24.1q24.2 interstitial deletion identified by array-CGH. *Am J Med Genet A.* 2009; 149A(7):1504-10.
31. Mayabi Z, Alae A, Hashemi H. Normal Variants Of Sella turcica And Its Contents In CT And MRI, And Review Of Literature. *Tehran Univ Med J.* 2006; 64(2):113-126. (Persian)
32. Kinoshita T, Moritani T, Hiwatashi A, Numaguchi Y, Wang HZ, Westesson PL, et al. Clinically silent choroid plexus cyst: evaluation by Diffusion – weighted MRI. *Neuroradiology.* 2005; 47 (4): 251-5.
33. Fong K, Chong K, Toi A, Uster T, Blaser S, Chitayat D. Fetal ventriculomegaly secondary to isolated large choroid plexus cysts: prenatal findings and postnatal outcome. *Prenat Diagn.* 2011; 31(4):395-400.
34. Sherman JL, Camponouo E, Citrin CM. MR imaging of CSF- like choroidal fissure and parenchymal cysts of the brain. *AJNR.* 1990; 11: 939-45.
35. Tubbs RS, Muhleman M, McClugage SG, Loukas M, Miller JH, Chern JJ, et al. Progressive symptomatic increase in the size of choroidal fissure cysts. *J Neurosurg Pediatr.* 2012; 10(4):306-9.
36. Lezcano-Ortiz HJ, Peregrino-Reyes R, Pérez-Fonseca M, Rodríguez-Morales J, Estévez-Sánchez PJ. The diagnosis and treatment of child with arachnoid cysts associated to mild traumatic brain injury. *Rev Neurol.* 2006; 42(6): 383-4. (Spanish)
37. Rao G, Anderson RC, Feldstein NA, Brockmeyer DL. Expansion of arachnoid cysts in children: report of two cases and review of the Literature. *J neurosurg.* 2005; 102(3):314-7.
38. Barzin M, Alae A, Gholian Jooibari S. MRI findings in patients with headache. *J Mazand Univ Med Sci;* 20(75): 65-9. (Persian)
39. Preece MT, Osborn AG, Chin SS, Smirniotopoulos JG. Intracranial neurenteric cysts: imaging and pathology spectrum. *Am J Neuroradiol.* 2006; 27(6):1211-6.
40. Sammons VJ, McNamara RJ, Jacobson E, Kwok B. Treatment of a pontine neuroepithelial cyst by placement of a cystocisternal grommet. *J Clin Neurosci.* 2010; 17(4):526-9.
41. Guermazi A, Miaux Y, Majoulet JF, Lafitte F, Chiras J. Imaging findings of central nervous system neuroepithelial cysts. *Eur Radiol.* 1998; 8(4):618-23.
42. Velamati R, Hageman JR, Bartlett A. Meningitis secondary to ruptured epidermoid cyst: case-based review. *Pediatr Ann.* 2013; 42(6):248-51.
43. Yang B, Jin HM, Sun LP, Cai W, Shi CR. Posterior fossa abscesses secondary to dermal sinus associated with dermoid cyst in children. *Neuropediatrics.* 2008; 39(1):39-42.
44. Caldarelli M, Massimi L, Kondageski C, Di Rocco C. Intracranial midline dermoid and epidermoid cysts in children. *J Neurosurg.* 2004; 100(5 Suppl Pediatrics):473-80.
45. Indulkar S, Hsich GE. Spontaneous rupture of intracranial dermoid cyst in a child. *Neurology.* 2011; 77(23):2070.
46. Recinos PF, Roonprapunt C, Jallo GI. Intrinsic brainstem epidermoid cyst. Case report and review of the literature. *J Neurosurg.* 2006. 104(4 suppl): 285-9.
47. Gopalakrishnan CV, Dhakoji A, Nair S. Epidermoid cyst of the brainstem in children: case-based update. *J Child Neurol.* 2012; 27(1):105-12
48. Volpon Santos M, Lopes Furlanetti L, Jeanne Bezerra MD, Santos de Oliveira R. Epidermoid cyst mimicking an intrinsic brainstem tumor. *Neurocirugia (Astur).* 2013; 24(3):135-8.
49. Morigaki R, Shinno K, Pooh KH, Nakagawa Y. Giant gliependymal cyst in an infant. *J Neurosurg Pediatr.* 2011; 7(2):175-8.
50. Colnat-Coulbois S, Marchal JC. Thalamic ependymal cyst presenting with tremor. *Childs Nerv Syst.* 2005; 21(10): 935-5.
51. Moriyama E, Nishida A, Sonobe H. Interhemispheric multiloculated ependymal cyst with dysgenesis of the corpus callosum: a case in a preterm fetus. *Childs Nerv Syst.* 2007; 23(7):807-13.
52. Turillazzi E, Bello S, Neri M, Riezzo I, Fineschi V. Colloid cyst of the third ventricle, hypothalamus, and heart: a dangerous link for sudden death. *Diagn Pathol.* 2012; 7:144.

53. Partington MW, Bookalil AJ. Familial colloid cysts of the third ventricle. *Glin Genet.* 2004; 66(S): 473-5.
54. Xin W, Rubin MA, McKeever PE. Differential expression of cytokeratins 8 and 20 distinguishes craniopharyngioma from Rathke cleft cyst. *Arch Pathol Lab Med.* 2002; 126(10):1174-8.
55. Kapu R, Symss NP, Pande A, Vasudevan MC, Ramamurthi R. Management of pediatric colloid cysts of anterior third ventricle: A review of five cases. *J Pediatr Neurosci.* 2012; 7(2):90-5.
56. Iannelli A, Martini C, Cosottini M, Castagna M, Bogazzi F, Muscatello L. Rathke's cleft cysts in children: clinical, diagnostic, and surgical features. *Childs Nerv Syst.* 2012; 28(2):297-303.
57. Al-Holou WN, Maher CO, Muraszko KM, Garton HJ. The natural history of pineal cysts in children and young adults. *J Neurosurg Pediatr.* 2010; 5(2):162-6.
58. Ozek E, Ozek MM. Multiple pineal cysts associated with an ependymal cyst presenting with infantile spasm. *Childs Nerv Syst.* 1995; 11(4): 246-9.
59. Lacroix-Boudhrioua V, Linglart A, Ancel PY, Falip C, Bougnères PF, Adamsbaum C. Pineal cysts in children. *Insights Imaging.* 2011; 2(6):671-8.
60. Parížek J, Sercl M, Eliás P, Spacek J, Němecek S, Měrická P, et al. Developmental cysts in the area of the quadrigeminal plate in children. *Cesk Neurol Neurochir.* 1989; 52(3): 212-7. (Czech)
61. Kondageski C, Pierre-Kahn A, Carbonne B, Brunelle F. Association of a fetal quadryeminal cyst with a possibly congenital thalamic astrocytoma. *Childs Nerv Syst.* 2005; 21(4): 317-21.
62. Milovanov AP, Milovanova OA. Macro- and microscopic systematization of cerebral cortex malformations in children. *Arkh Patol.* 2011; 73(5):23-7. (Russian)
63. Evliyaglu C, keskil S. Possible spontaneous birth of a hydatid cyst into the lateral ventricle. *Child Nerv Syst.* 2005; 21(s): 425-8.
64. Tapia E O, Vidal T A, Antonio P L. Brain hydatidosis: report of four cases. *Rev Med Chil.* 2012; 140(3):358-63.
65. Zee CS, Go JL, Kim PE, DiGiorgio CM. MR imaging of neurocysticercosis. *Neuroimaging Clin North Am.* 2000; 10:391-407.
66. Singhi P, Singhi S. Neurocysticercosis in children. *Indian J Pediatr.* 2009; 76(5):537-45.
67. Sridhar K, Ramamurthi B, Vasudevan MC. Cystic tuberculomas of the brain – two case report. *Neurol Med chir (Tokyo).* 2004; 44(8): 438-41.
68. Nickerson JP, Richner B, Santy K, Lequin MH, Poretti A, Filippi CG, Huisman A. Neuroimaging of pediatric intracranial infection--part 2: TORCH, viral, fungal, and parasitic infections. *J Neuroimaging.* 2012; 22(2):e52-63.
69. Lonser RR, Vortmeyer AO, Butman JA, Glasker S, Finn MA, Ammerman JM, et al. Edema is a precursor to CNS peritumoral cyst formation. *Ann Neurol.* 2005; 58(3): 392-9.
70. Adn M, Saikali S, Guegan Y, Hamlat A. Pathophysiology of glioma cyst formation. *Med Hypotheses.* 2006; 66(4):801-4.
71. Lydaki E, Bolonaki I, Stiakaki E, Dini G, Kalmanti M. Isolated intracranial metastasis of neuroblastoma 2 years after completion of therapy. *Acta Paediatr Jpn.* 1997; 39(1):79-82.
72. Tuchman A, Kalhorn SP, Mikolaenko I, Wisoff JH. Cystic choroid plexus papilloma in the cavum septum pellucidum. *J Neurosurg Pediatr.* 2009; 4(6):580-3.
73. Matlung SE, Bilo RA, Kubat B, van Rijn RR. Multicystic encephalomalacia as an end-stage finding in abusive head trauma. *Forensic Sci Med Pathol.* 2011; 7(4):355-63.
74. Yen CP, Monteith SJ, Nguyen JH, Rainey J, Schlesinger DJ, Sheehan JP. Gamma Knife surgery for arteriovenous malformations in children. *J Neurosurg Pediatr.* 2010; 6(5):426-34.
75. Spirit BA, Oliphant M, Gordon LP. Fetal central nervous system abnormalities. *Radiol Clin North Am.* 1990; 28(1):59-73.

سؤالات

۱- در ترومای Shaken Baby کودکان، آسیب به کدام قسمت مغز عامل بیماری است؟

الف) وریدهای مغزی

ب) شریان‌های مغزی

ج) بطن‌های مغزی

د) فضای تحت عنکبوتیه مغزی

۲- کدام روش تشخیصی در افتراق کیست‌های شکاف رانکه از سایر ضایعات کیستی مغز کمک کننده است؟

الف) MRD

ب) MRI

ج) MRS

د) FMRI

۳- کدام ضایعه در مرحله نقص در مهاجرت سلول‌های مغزی رخ می‌دهد؟

الف) انسفالوسل

ب) شیزنسفالی

ج) اگزنسفالی

د) هولوپروزنسفالی

۴- در سونوگرافی مغز نوزادی کیست‌های شبکه کورویید رؤیت شد کدام گزینه بیشتر در تشخیص علت کمک کننده است؟

الف) کاریوتایپ

ب) MRI

ج) بیوپسی جلدی

د) الکتروفورز خون

۵- در سندرم زلوگر کدام ناحیه مغز درگیر است؟

الف) ماده ژرمینال

ب) مخچه

ج) تالاموس

د) هسته دم‌دار

۶- بیماری به‌دنبال کیست مغزی دچار مرگ ناگهانی گردید تشخیص محتمل‌تر کدام است؟

الف) کیست آراکنوئید

ب) کیست کلویید

ج) اپی‌درموئید

د) کیست پینه‌آل

۷- کدام ضایعه مغزی در زمان تظاهر عمدتاً میکروکیستی نیست؟

الف) توبرکلوما کیست

ب) تورچ

ج) سیستی سرکوزیس

د) کیست هیداتید

۸- بیماری با ضایعه کیستی به دنبال ضربه مغزی مراجعه کرده است، کدام تشخیص مطرح نیست؟

الف) کیست لپتومنژیال

ب) کیست آراکنوئید

ج) کیست شبکه کورویید

د) انسفالومالاسی کیستی

۹- کودکی به دنبال سردرد شدید مراجعه نموده و در MRI کیست مجاور بطن با هیدروسفالی و کانون‌های HS در بطن

رؤیت شد کدام تشخیص مطرح است؟

الف) کیست کلویید

ب) کیست آراکنوئید

ج) کیست درموئید

د) کیست اپاندیمال

۱۰- متاستازی در مغز بیماری با سابقه ضایعه جلدی رؤیت شد کدام گزینه به تأیید تشخیص می‌انجامد؟

الف) T1WMRI

ب) FLAIR

ج) MRD

د) MRS